

日本超音波医学会 第 35 回中部地方会 プログラム・抄録集

日 時：平成 26 年 9 月 7 日（日）
午前 9 時 30 分～午後 4 時 30 分

会 場：愛知県産業労働センター
（ウインクあいち）8、9 階
〒 450-0002
愛知県名古屋市中村区名駅 4 丁目 4-38
TEL 052-571-6131
<http://www.winc-aichi.jp/>

会長 森田 敬一

公立陶生病院 消化器内科

〒 489-8642 愛知県瀬戸市西追分町 160 番地
TEL 0561-82-5101

会場までのアクセス



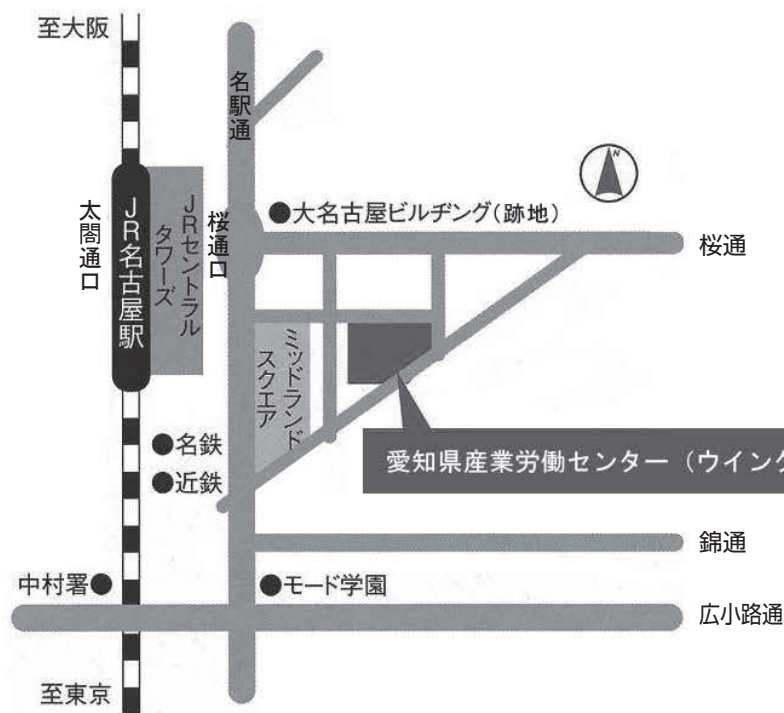

■名古屋駅（JR、名鉄、近鉄、地下鉄）より

◎ユニモール地下街 5 番出口…徒歩 2 分

◎名駅地下鉄サンロードからミッドランドスクエア、マルケイ観光ビル、名古屋クロスコートタワーを経由…徒歩 8 分

■JR（東海道新幹線）をご利用の場合

◎東京…約 97 分 ◎新大阪…約 51 分

■飛行機をご利用の場合

中部国際空港（セントレア）…約 28 分（名鉄空港特急利用）

■お車をご利用の場合

名古屋高速都心環状線「錦橋」出口より約 6 分

※公共交通機関をご利用下さい。

※駐車場は、ウインクあいち、ユニモールや JR 高島屋等の近隣の有料駐車場をご利用下さい。

割引等はありません。

会場案内図

9 階



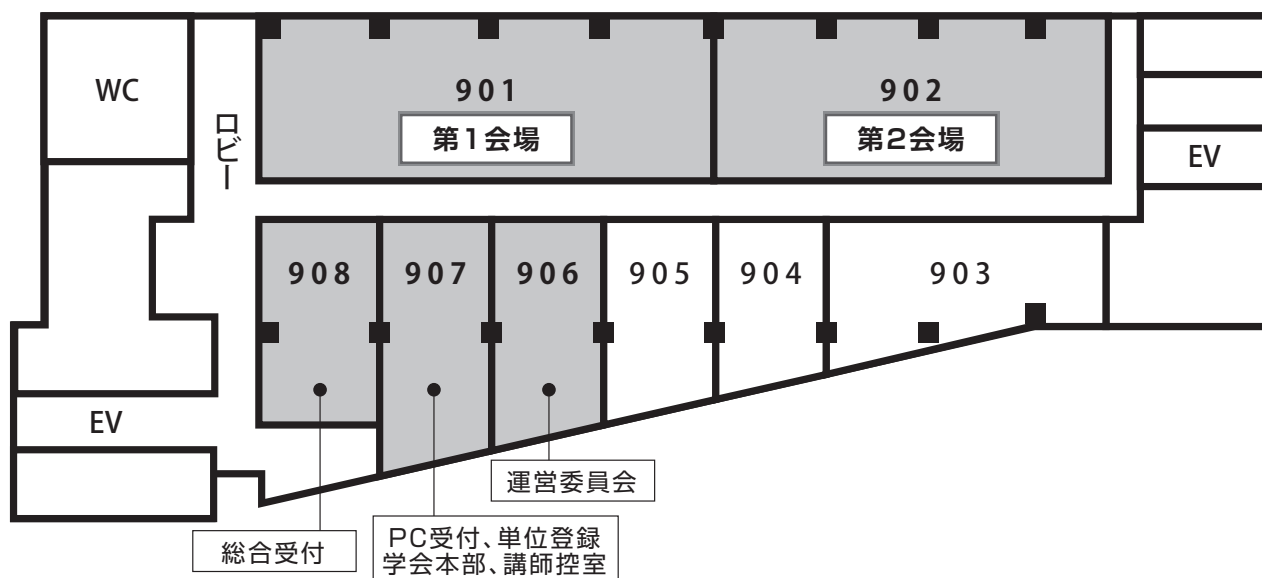

8 階



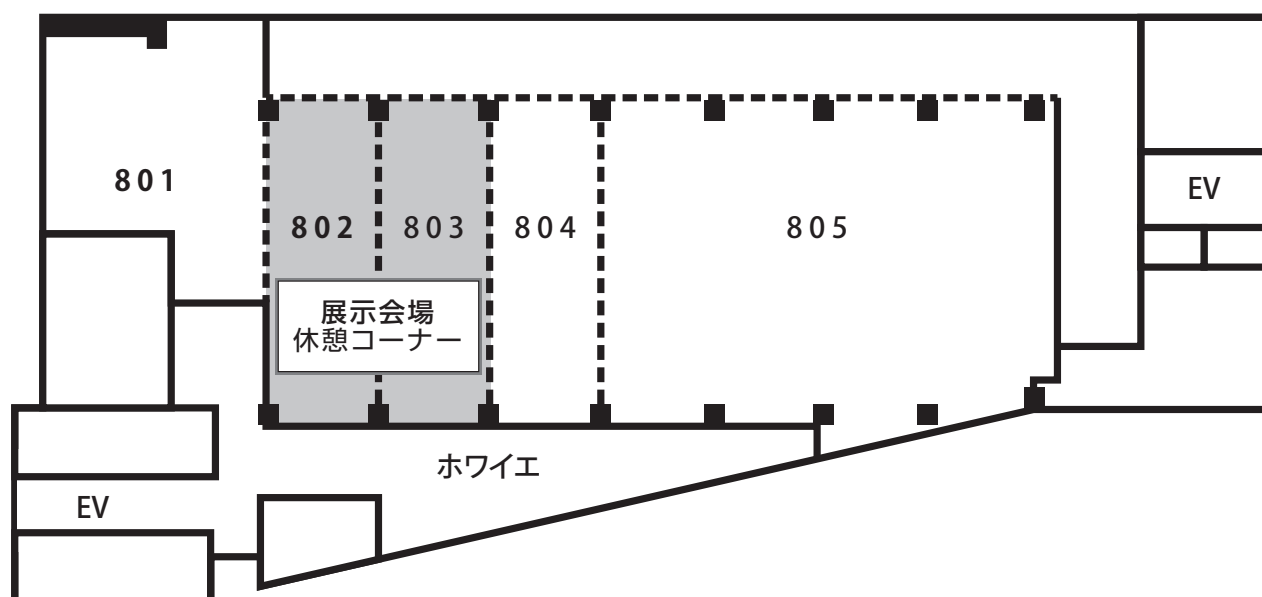

お知らせとお願い

1. 受付のご案内

- 1) 総合受付にて学術集会参加費 2,000 円をお支払いください。講習会は別途参加費 1,000 円となります。受付は9時より開始いたします。
- 2) 参加証、講習会受講票をお渡ししますが、超音波専門医、検査士等の資格更新の際に出席を証明するものとなりますので、大切に保管してください。詳しくは社団法人日本超音波医学会にお問い合わせください。
- 3) 単位としては、以下の単位数が加算されます。

	学会出席点	発表点	講習会出席点
超音波専門医	15	15	5
超音波検査士	5	5	5

2. 演者へのご案内

- 1) 講演時間は発表時間 5 分、質疑 2 分です。時間厳守でお願いいたします。
- 2) すべて PC による口述発表となります。ご自身の PC を必ずご持参ください。
 - PC は、Windows / Macintosh のいずれでも可能です。
 - 画面の解像度は XGA (1024 × 768) ピクセルに調整ください。
 - AC アダプタは必ずご持参ください。
 - モニター出力端子は D-Sub ミニ 15 ピンのみです。映像出力に特殊な変換コネクタを必要とする場合は必ずご持参ください。
 - バックアップ用に USB フラッシュメモリをご用意ください。
- 3) 発表の 30 分前までに発表受付で動作確認の上、PC をご自身で講演会場内の操作卓までお持ち下さい。
- 4) 発表は演台に備え付けのマウスあるいはキーボードで進めて下さい。
- 5) 超音波医学会誌に掲載するため、抄録に変更のある方は PC センターにお申し出ください。
- 6) 発表者は、利益相反の開示を行う必要があります。
発表スライドの 1 枚目に利益相反状態の有無について記載してください。
詳細については日本超音波医学会ホームページの「委員会からのお知らせ」より「利益相反委員会」にてご確認頂けます。

3. 座長へのお願い

- 1) 担当のセッションが始まる 15 分前までに発表受付にお寄りください。
- 2) 討論方法はご一任いたしますが、時間内に終了するようにご配慮ください。

4. 質疑される先生方へのお願い

質疑は座長の許可を得たうえで、マイクを通して所属・氏名を明らかにしてから討論を初めてください。

5. 運営委員会のご案内

運営委員会は 11 時 20 分～ 11 時 50 分まで、9 階 906 会議室で行います。

6. 駐車場について

駐車料金については、各自ご負担をお願い致します。割引等はございませんのであらかじめご了承ください。

日 程 表

第 1 会 場 901		第 2 会 場 902		802 + 803
9:30				
9:40	開会の辞	9:40		
10:22	循環器①（心筋疾患、心機能評価） 1～6 座長：杉本 邦彦	10:22	消化器（肝臓①） 23～28 座長：林 秀樹	
10:57	循環器②（心臓腫瘍、心臓奇形） 7～11 座長：神谷 宏樹	11:04	消化器（肝臓②） 29～34 座長：荒井 邦明	
11:00	講習会①（循環器） 『心不全治療に心エコー図検査を活かす』 座長：酒井 和好 演者：若見 和明	11:53	消化器（消化管） 35～41 座長：北川 敬康	
11:50		12:00		
12:00		12:00		
13:00	ランチョンセミナー1（産婦人科） 『超音波胎児発生学からみた胎児 — そこに何が見えているのか —』 座長：岡田 節男 演者：関谷 隆夫 共催：GE ヘルスケア・ジャパン株式会社	13:00	ランチョンセミナー2（乳腺外科） 『マンモグラフィと 超音波併用検診の展望』 座長：廣岡 芳樹 演者：遠藤登喜子 共催：第一三共株式会社	9:30～16:00 機器展示
13:10		13:10		
14:10	特別講演 『泌尿器科疾患と超音波血流』 座長：熊田 卓 演者：山本 徳則	13:52	消化器（膵臓、その他） 42～47 座長：三好 広尚	
15:00	講習会②（消化器） 『肝胆膵疾患の診断と治療』 座長：橋本 千樹 演者：金森 明	14:20	産婦人科 48～51 座長：小口 秀紀	
15:42	循環器③（弁膜疾患、その他） 12～17 座長：古澤 健司	14:41	泌尿器科 52～54 座長：武田 宗万	
16:17	循環器④（大動脈、肺動脈、その他） 18～22 座長：神野 泰	15:23	表在、甲状腺、消化管、その他 55～60 座長：今吉 由美	
16:30	閉会の辞	15:25	講習会③（消化器） 『Interventional EUS』 座長：黒岩 正憲 演者：原 和生	
		16:15		
		16:30		

● 特別講演 ●

第1会場 13:10～14:10

「泌尿器科疾患と超音波血流」

座長：大垣市民病院 消化器内科

熊田 卓 先生

演者：名古屋大学大学院医学系研究科 泌尿器科学教室

山本 徳則 先生

● ランチョンセミナー ●

ランチョンセミナー 1（産婦人科）

第1会場 12:00～13:00

「超音波胎児発生学からみた胎児—そこに何が見えているのか—」

座長：公立陶生病院 産婦人科

岡田 節男 先生

演者：藤田保健衛生大学医学部 周産期医学講座

関谷 隆夫 先生

共催：GE ヘルスケア・ジャパン株式会社

ランチョンセミナー 2（乳腺外科）

第2会場 12:00～13:00

「マンモグラフィと超音波併用検診の展望」

座長：名古屋大学医学部附属病院 光学医療診療部

廣岡 芳樹 先生

演者：国立病院機構東名古屋病院 乳腺外科

遠藤登喜子 先生

共催：第一三共株式会社

● 第18回 講習会 ●

講習会 ①（循環器）

第1会場 11:00～11:50

「心不全治療に心エコー図検査を活かす」

座長：公立陶生病院

酒井 和好 先生

演者：名古屋市立大学大学院医学研究科

心臓・腎高血圧内科学

若見 和明 先生

講習会 ②（消化器）

第1会場 14:10～15:00

「肝胆膵疾患の診断と治療」

座長：藤田保健衛生大学 肝胆膵内科

橋本 千樹 先生

演者：大垣市民病院 消化器内科

金森 明 先生

講習会 ③（消化器）

第2会場 15:25～16:15

「Interventional EUS」

座長：公立陶生病院 消化器内科

黒岩 正憲 先生

演者：愛知県がんセンター中央病院 消化器内科

原 和生 先生

座長：杉本 邦彦（藤田保健衛生大学病院 臨床検査部）

1. 縦隔内脂肪と心エコーによる左室拡張能指標 (E/e') との関係 18

¹大垣市民病院 診療検査科形態診断室、²同 診療検査科血管検査室、³同 循環器内科

堀 貴好¹、中村 学¹、安田 英明²、橋ノ口由美子¹、井上 真喜¹、北洞久美子¹、
森田 康弘³、坪井 英之³、曾根 孝仁³

2. ドブタミン負荷心エコー検査が有用であった S 字状中隔による運動誘発性左室流出路狭窄の一例 18

¹富山県済生会富山病院 臨床検査科生理機能検査室、²同 循環器内科、

³富山大学附属病院 第二内科診療部門循環器内科

中川 夏輝¹、堀内 綾乃¹、佐藤 綾香¹、下司 洋臣¹、庵 弘幸²、大原 一将²、
福田 信之³、野々村 誠²、亀山 智樹²

3. 経胸壁心エコーにて経皮的な中隔心筋焼灼術（PTSMA）の適応の判断が困難であった閉塞性肥大型心筋症の1例 19

金沢大学附属病院 恒常性制御学講座

黒川 佳祐、高村 雅之、草山 隆志、高島伸一郎、大辻 浩、加藤 武史、薄井莊一郎、
村井 久純、古莊 浩司、金子 周一

4. 心エコーデータを用いた6分間歩行距離規定因子の検討 19

¹藤田保健衛生大学病院 臨床検査部、²藤田保健衛生大学 医療科学部

大平 佳美¹、松浦 秀哲¹、北川 文彦¹、杉本 邦彦¹、岩瀬 正嗣²

5. 経過観察が行うことができた25例の心アミロイドーシスの心エコー所見 20

¹藤田保健衛生大学病院 臨床検査部 超音波センター、²藤田保健衛生大学 医療科学部、

³同 医学部 循環器内科

犬塚 齊¹、岩瀬 正嗣²、杉本 邦彦¹、伊藤さつき¹、神野 真司¹、高田佳代子³、
椎野 憲二³、山田 晶³、石井 潤一¹、尾崎 行男³

6. 左右両心系に多発血栓を認めた拡張型心筋症の1例 20

名古屋第二赤十字病院 循環器センター・循環器内科

江口 駿介、長谷川和生、伊藤 歩、神谷 宏樹、七里 守、吉田 幸彦、平山 治雄

座長：神谷 宏樹（名古屋第二赤十字病院 循環器内科）

7. 心腔内エコーガイド下での生検で確定診断した心臓原発性悪性リンパ腫の一例 …… 21

福井大学附属病院 循環器内科

池田 裕之、森下 哲司、石田健太郎、荒川健一郎、粕野 健一、天谷 直貴、宇隨 弘康、
李 鍾大、埴田 浩

8. 健診にて偶然発見された膜様部心室中隔瘤を疑う一例 …… 21

JA 岐阜厚生連 岐阜北厚生病院 放射線科

矢崎 久巳

9. 左室に転移性腫瘍を認めた左肺扁平上皮癌の一例 …… 22

¹市立敦賀病院 医療技術部 検査室、²同 循環器科、³同 呼吸器科

河野 裕樹¹、坊 直美¹、岡部 佳孝²、三田村康仁²、音羽 勘一²、高橋 秀房³

10. 右房内に有茎性腫瘍を認め、剖検にて巨大血栓であることが判明した肺血栓塞栓症の1例 …… 22

¹大垣市民病院 診療検査科形態診断室、²同 循環器内科

北洞久美子¹、中村 学¹、後藤 孝司¹、安田 英明¹、橋ノ口由美子¹、井上 真喜¹、
堀 貴好¹、森田 康弘²、坪井 英之²、曾根 孝仁²

11. 完全房室ブロックを来した心臓原発悪性リンパ腫にペースメーカー留置術した一例 …… 23

¹半田病院 循環器内科、²名古屋第二赤十字病院 循環器センター、

³浜松医療センター 循環器内科

竹中 真規¹、長谷川和生²、平山 治雄²、吉田 幸彦²、七里 守²、神谷 宏樹²、
古澤 健司³、江口 駿介²、伊藤 歩²、榊原 雅樹¹

座長：古澤 健司（浜松医療センター 循環器内科）

12. 大動脈弁狭窄症の進行度と影響因子の検討 23

¹藤田保健衛生大学 医療科学部医療経営情報学科、²藤田保健衛生大学病院 超音波センター、
³藤田保健衛生大学 医学部循環器内科

岩越明日香¹、杉本 早織¹、岩瀬 正嗣¹、杉本 邦彦²、犬塚 齊²、椎野 憲二³、
尾崎 行男³、亀井 哲也¹

13. 僧帽弁閉鎖不全患者に対する負荷心エコー図検査の意義 24

¹藤田保健衛生大学病院 臨床検査部、²藤田保健衛生大学 医療科学部、
³同 医学部循環器内科

神野 真司¹、岩瀬 正嗣²、杉本 邦彦¹、伊藤さつき¹、加藤 美穂¹、犬塚 齊¹、
杉山 博子¹、山田 晶³、椎野 憲二³、尾崎 行男³

14. 長期にわたり観察しえた VSD を合併したバルサルバ洞動脈瘤の一例 24

¹浜松医療センター 臨床検査技術科、²同 循環器内科、³同 心臓血管外科、⁴長谷川内科

鈴木 晃代¹、中田はるみ¹、小池 淑恵¹、古澤 健司²、武藤 真広²、田中 敬三³、
田中 國義³、長谷川和生⁴

15. 大動脈四尖弁による大動脈弁閉鎖不全症に対して自己心膜を用いた大動脈弁形成術を
施行した一例 25

¹浜松医療センター 循環器内科、²長谷川内科、³浜松医療センター 心臓血管外科

古澤 健司¹、長谷川和生²、田中 國義³、原田 将英¹、小林 正和¹、武藤 真広¹

16. 感染性心内膜炎を契機に弁輪部膿瘍及び基部仮性瘤が生じた1例 25

名古屋第二赤十字病院 循環器センター 循環器内科

伊藤 歩、長谷川和生、小椋 康弘、江口 駿介、青山 豊、鈴木 博彦、神谷 宏樹、
七里 守、吉田 幸彦、平山 治雄

17. 当院で経験した巨細胞性心筋炎の一例 26

¹公立陶生病院 臨床検査部、²同 循環器内科

大塚 みわ¹、余語 克彦¹、土屋 和恵¹、中村 美子¹、宮西 英子¹、大竹 悦子¹、
櫛田 智仁¹、成田 見和¹、本西 加奈¹、酒井 和好²

座長：神野 泰（半田市立半田病院 循環器内科）

18. 特発性肺高血圧症の経時的变化を観察した一例。…………… 26

¹半田病院 循環器内科、²名古屋第二赤十字病院 循環器センター、
³浜松医療センター 循環器内科

竹中 真規¹、長谷川和生²、平山 治雄²、吉田 幸彦²、七里 守²、神谷 宏樹²、
江口 駿介²、伊藤 歩²、古澤 健司³、榊原 雅樹¹

19. 下肢動脈仮性瘤にエコー観察下でのプローブ圧迫が有効であった1例…………… 27

¹久美愛厚生病院 放射線科、²東濃厚生病院 放射線科

新名 康¹、安藤 秀人²、大久保久司¹、都竹 隆治¹、中村 光一¹

20. 血管内超音波検査にて診断に至った woven coronary artery の1例…………… 27

金沢医療センター 循環器内科

小見 亘、近田 明男、金森 尚美、加藤千恵子、佐伯 隆広、長井 英夫、阪上 学

21. 肺動脈内占拠性病変による慢性肺高血圧症の2例…………… 28

¹藤田保健衛生大学 循環器内科、²同 医療科学部

宮城芽以子¹、加藤 靖周¹、岩瀬 正嗣²、高桑 蓉子¹、椎野 憲二¹、高田佳代子¹、
尾崎 行男¹

22. 心エコー所見から大伏在静脈グラフト瘤の存在が疑われカテーテル治療を行った一例…………… 28

¹浜松労災病院 循環器内科、²同 検査科

河本 章¹、篠田 英二¹、東谷 暢也¹、前田 千代¹、山田 美保¹、井上 良太²、
松井 由美²、鈴木 宏²、児玉 明美²、高橋 正明¹

座長：林 秀樹（岐阜市民病院 消化器内科）

23. 慢性肝疾患における肝静脈波形と fibroscan で得られた肝硬度との関連性についての検討 29

¹岐阜市民病院 中央放射線部、²同 消化器内科

高橋 秀幸¹、河口 大介¹、横山 貴優¹、林 伸次¹、猿渡 裕¹、渡部 直樹²、
鈴木 祐介²、林 秀樹²、西垣 洋一²、富田 栄一²

24. 肝硬変症例における肝静脈波形と予後との関連 29

¹岐阜市民病院 消化器内科、²同 肝臓内科、³同 放射線科

鈴木 祐介¹、西垣 洋一²、林 秀樹¹、渡邊 諭¹、渡部 直樹¹、向井 強¹、
富田 栄一¹、高橋 秀幸³、林 伸次³、猿渡 裕³

25. 経時的な門脈血流の変化を観察し得た肝内びまん性 AP シャントの 1 例 30

¹岐阜市民病院 消化器内科、²同 中央放射線部

鈴木 祐介¹、林 秀樹¹、西垣 洋一¹、渡邊 諭¹、渡部 直樹¹、向井 強¹、
富田 栄一¹、高橋 秀幸²、林 伸次²、猿渡 裕²

26. C 型慢性肝炎患者に認めた多発肝腫瘍の 1 例 30

三重大学 消化器肝臓内科

山本 憲彦、吉川 恭子、矢田 崇純、浦城 聡子、篠原 浩二、宮地 洋英、杉本 龍亮、
杉本 和史、白木 克哉、竹井 謙之

27. フィブロスキャンによる経時的評価を行った B 型急性肝炎の症例 31

金沢大学附属病院 消化器内科

堀井 里和、荒井 邦明、北原 征明、砂子阪 肇、山下 竜也、金子 周一

28. 肝細胞癌治療効果不十分症例における B モード所見の検討 31

¹J A 岐阜厚生連 東濃厚生病院 放射線科、²同 内科

安藤 秀人¹、市原 幸代¹、不破 武司¹、深澤 基¹、藤本 正夫²

座長：荒井 邦明（金沢大学附属病院 消化器内科）

29. ラジオ波焼灼術後の肝動脈門脈短絡形成による門脈圧亢進症の一例 32

金沢大学附属病院 消化器内科

小川 憲彦、北原 征明、堀井 里和、砂子阪 肇、荒井 邦明、山下 竜也、金子 周一
30. 造影超音波による肝細胞癌に対する薬剤溶出性ビーズを用いた肝動脈塞栓術（DEB-TACE）の治療効果判定 32

金沢大学附属病院 消化器内科

砂子阪 肇、荒井 邦明、堀井 理和、北原 征明、山下 竜也、金子 周一
31. 肝細胞癌の治療経過中に発見された転移性心臓腫瘍の一例 33

三重大学 医学部消化器肝臓内科

爲田 雅彦、山本 憲彦、浦城 聡子、杉本 和史、白木 克哉、竹井 謙之
32. 急速に増大した肝細胞癌の一例 33

¹大垣市民病院 形態診断室、²同 外科

高木 優¹、乙部 克彦¹、辻 望¹、安田 慈¹、今吉 由美¹、橋ノ口信一¹、
高田 彩永¹、日比 敏男¹、金岡 祐次²、深見 保之²
33. 造影超音波検査で確定診断し RFA 治療を行った肝細胞癌の1例 34

富山大学附属病院 第三内科

田尻 和人、河合 健吾、峯村 正実、杉山 敏郎
34. 4D-US ガイド下 RFA の有効性に関する検討 -2D-US ガイド下 RFA との比較 - 34

¹名古屋第二赤十字病院 消化器内科、²名古屋市立大学大学院医学研究科 消化器・代謝内科学

日下部篤宣¹、野尻 俊輔²、飯尾 悦子²、新海 登²、折戸 悦朗¹、城 卓志²

座長：北川 敬康（藤枝市立総合病院 放射線科）

35. collagenous colitis の1例 35

¹J A 岐阜厚生連西美濃厚生病院 放射線科、²同 内科

高木 理光¹、橋本 英久¹、西脇 伸二²

36. 腹部超音波にて経過観察し得た好酸球性腸炎の一例 35

¹岐阜県総合医療センター 臨床検査科、²同 小児科

長屋 麻紀¹、宮崎 真実¹、佐伯 茉紀¹、青木美由紀¹、大西 紀之¹、佐藤 則昭¹、
平沢 弘行¹、天野 和雄¹、小嶋瑛美子²、松尾 直樹²

37. 腹部超音波検査にて明瞭に描出された小腸癌の一例 36

公立陶生病院 消化器内科

古根 聡、森田 敬一、黒岩 正憲、林 隆男、清水 裕子、松浦 哲生、竹中 宏之、
鳥山 和浩、吉崎 道代、森 裕

38. 腹部超音波スクリーニング検査における進行大腸癌の偽陽性について 36

大垣市民病院 診療検査科

橋ノ口信一、乙部 克彦、今吉 由美、安田 慈、辻 望、高木 優、高田 彩永、
日比 敏男

39. 虫垂炎との鑑別に苦慮した内ヘルニアの1症例 37

地方独立行政法人 三重県立総合医療センター 中央放射線部

安本 浩二、村山 晋也、寺西 良太、齋藤 睦、伊藤 力、奥村 尚人

40. 消化管穿孔について 37

¹藤枝市立総合病院 放射線科、²同 放射線診断科

秋山 敏一¹、北川 敬康¹、溝口 賢哉¹、林 健太郎¹、山田 浩之¹、熊谷 暢子¹、
紅林 愛¹、平井 和代¹、五十嵐達也²、池田 暁子²

41. 大腸内視鏡の前検査としての腹部超音波の有用性の検討 38

ハッピー胃腸クリニック 消化器内科

豊田 英樹

座長：三好 広尚（藤田保健衛生大学坂文種報徳會病院 消化器内科）

42. 膵外性膵形質細胞腫により診断に至った多発性骨髄腫の1例 38

公立陶生病院 消化器内科

鳥山 和浩、黒岩 正憲、森 裕、吉崎 道代、古根 聡、竹中 宏之、松浦 哲生、
 林 隆男、清水 裕子、森田 敬一

43. 超音波上嚢胞成分を認めなかった膵 solid-pseudopapillary neoplasm の1例 39

藤田保健衛生大学坂文種報徳會病院 消化器内科

小坂 俊仁、芳野 純治、乾 和郎、片野 義明、三好 広尚、小林 隆、山本 智支、
 松浦 弘尚

44. 嚢胞変性をきたした膵神経内分泌腫瘍の1例 39

藤田保健衛生大学坂文種報徳會病院 消化器内科

松浦 弘尚、芳野 純治、乾 和郎、三好 広尚、小林 隆、小坂 俊仁

45. 腹部スクリーニング超音波検査に対する当院の取り組みについて 40

¹大垣市民病院 形態診断室、²同 泌尿器科

高田 彩永¹、乙部 克彦¹、橋ノ口信一¹、辻 望¹、高木 優¹、今吉 由美¹、
 安田 慈¹、日比 敏男¹、藤本 佳則²、宇野 雅博²

46. 下大静脈にみられた血管内腫瘍の1例 40

¹富山赤十字病院 消化器内科、²富山大学 医学部第3内科

時光 善温¹、宮園 卓宜²、植田 亮¹、品川 和子¹、小川加奈子¹、圓谷 朗雄¹、
 岡田 和彦¹

47. 腹部超音波で治療経過を観察しえた上腸間膜動脈解離の1例 41

¹名古屋第一赤十字病院 一般消化器外科、²同 検査部

毛利 康一¹、二坂 好美²、小島 祐毅²、有吉 彩²、山岸 宏江²、湯浅 典博¹

座長：小口 秀紀（トヨタ記念病院 総合診療科）

48. 妊娠子宮の圧迫により急性腎後性腎不全を来した1例 41

トヨタ記念病院 周産期母子医療センター 産科

佐用 旭、宇野 枢、田野 翔、吉原 雅人、眞山 学徳、鵜飼 真由、近藤 真哉、
古株 哲也、岸上 靖幸、小口 秀紀

49. 経膈超音波ガイド下針生検にて診断した多発性骨髄腫の1例 42

トヨタ記念病院 周産期母子医療センター 産婦人科

宮井 雄基、宇野 枢、田野 翔、吉原 雅人、眞山 学徳、鵜飼 真由、近藤 真哉、
古株 哲也、岸上 靖幸、小口 秀紀

50. 保存的治療で治癒した子宮穿孔の1例 42

トヨタ記念病院 周産期母子医療センター 産科

西尾 洋介、宇野 枢、田野 翔、吉原 雅人、眞山 学徳、鵜飼 真由、近藤 真哉、
古株 哲也、岸上 靖幸、小口 秀紀51. 胎児心エコーのカラードプラ併用にて心室中隔欠損を診断、重症化を未然に防げた
1例 43¹金沢聖霊病院 検査課、²昭和大学 医学部産婦人科学講座梅田 千草¹、土肥 聡²

座長：武田 宗万（公立陶生病院 泌尿器科）

52. MRI-Real-time virtual sonography を用いた会陰部前立腺狙撃生検の初期成績 …… 43

医療法人豊田会 刈谷豊田総合病院 高浜分院 放射線技術科

今田 秀尚、前田 佳彦、田淵 友貴、森田 香里、鈴木 智哉、水口 仁、桑山 真紀、
玉木 繁、佐野 幹夫

53. 日帰り経直腸的超音波ガイド下前立腺生検の臨床検討 …… 44

¹公立陶生病院 泌尿器科、²名古屋大学附属病院 泌尿器科

武田 宗万¹、中野洋二郎¹、成田 英生¹、山本 徳則²、松尾かずな²、高井 峻²、
井上 聡²

54. 腹圧性尿失禁に対する脂肪由来幹細胞傍尿道注入術の効果判定における造影超音波の 1 症例 …… 44

¹名古屋大学医学部附属病院 医療技術部 臨床検査科、

²名古屋大学大学院医学系研究科 泌尿器科、³名古屋大学医学部附属病院 検査部

稲葉はつみ¹、山本 徳則²、大熊 相子¹、松原 宏紀¹、松本 祐之¹、松下 正³、
後藤 百万²

座長：今吉 由美（大垣市民病院 医療技術部 診療検査科）

55. 急速増大した乳腺紡錘細胞癌の1例 45
¹藤枝市立総合病院 放射線診断科、²同 放射線科
五十嵐達也¹、池田 暁子¹、溝口 賢哉²、林 健太郎²、北川 敬康²、秋山 敏一²
56. 乳房小腫瘍における造影超音波検査所見の検討 45
¹大垣市民病院 形態診断室、²同 乳腺外科
今吉 由美¹、辻 望¹、高木 優¹、高田 彩永¹、乙部 克彦¹、日比 敏男¹、
亀井桂太郎²
57. Shear Wave Elastography(SSE) が有用であった乳腺腫瘍の1例 46
¹大垣市民病院 形態診断室、²同 外科、³鈴鹿医療科学大学 保健衛生学部
辻 望¹、高木 優¹、今吉 由美¹、高田 彩永¹、片岡 咲¹、乙部 克彦¹、
安田 慈¹、日比 敏男¹、亀井桂太郎²、安田 鋭介³
58. 超音波検査のドプラ法が病態の把握に有用であった慢性甲状腺炎の1例 46
¹岐阜市民病院 中央放射線部、²同 消化器内科
横山 貴優¹、河口 大介¹、高橋 秀幸¹、林 伸次¹、猿渡 裕¹、渡部 直樹²、
鈴木 祐介²、林 秀樹²、西垣 洋一²、冨田 栄一²
59. Superb Micro-vascular Imaging の使用経験について 47
¹済生会松阪総合病院 検査課超音波検査室、²同 消化器内科、
³三重大学病院 消化器・肝臓内科
山本 幸治¹、福本 義輝¹、清水 敦哉²、白木 克哉³
60. SMI による浅側頭動脈描出能の検討 47
医療法人豊田会 刈谷豊田総合病院 東分院 放射線技術科
田淵 友貴、前田 佳彦、今田 秀尚、森田 香里、鈴木 智哉、水口 仁、桑山 真紀、
玉木 繁、佐野 幹夫