

# 第107回日本肺癌学会中部支部学術集会

Abstract of the Meeting of Chūbu Branch, The Japan Lung Cancer Society

会期：2015年9月26日(土)

会場：名古屋市立大学病院

病棟・中央診療棟 3F 大ホール



日本肺癌学会中部支部

Chūbu Branch, The Japan Lung Cancer Society

—— 会場および交通案内 ——



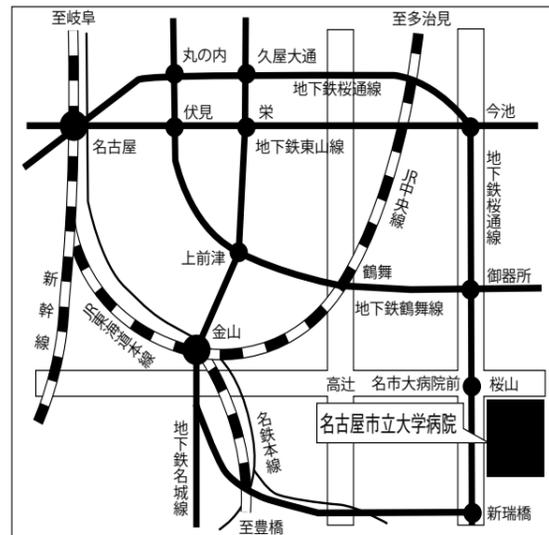

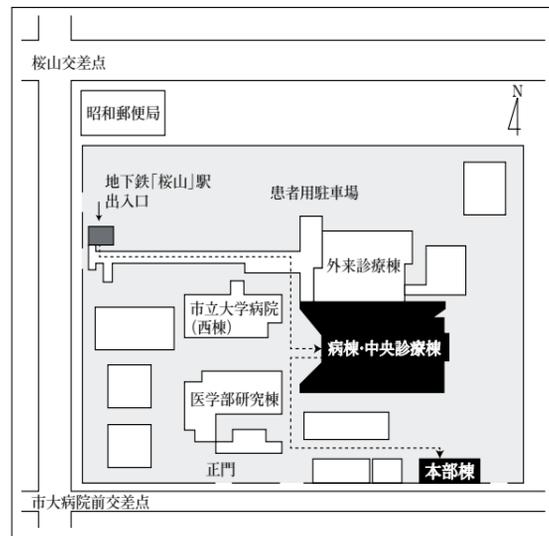

〒467-8601 名古屋市瑞穂区瑞穂町字川澄1 TEL052-851-5511(代表)

●交通機関 地下鉄桜通線 桜山駅下車(3番出口)徒歩すぐ

お願い：駐車場は特にご用意しておりませんので公共交通機関をご利用下さい。

—— お願い ——

- 演説時間6分、討論4分(時間を厳守してください)
- PC発表(Windowsのみ)でプロジェクターは一台です。発表データをUSBフラッシュメモリにてご持参ください。
- 事務局で用意しますPCはWindows、アプリケーションはPowerPointです。発表データは、Windows版PowerPoint2010で作成してください。PowerPoint上での動画再生は可能ですが、音声には対応できません。スライド枚数の指定はございません。
- 雑誌「肺癌」掲載用の抄録原稿(演題名、所属、氏名、抄録本文200字以内)とデータを当日スライド受付でご提出下さい。
- 参加者は会場整理費1,000円をお納めください。
- ホームページアドレス <http://www.ccs-net.co.jp/>

# 第107回日本肺癌学会中部支部学術集会

2015年9月26日(土)

午前9時45分～

○会 場

名古屋市立大学病院

病棟・中央診療棟 3F 大ホール

○評議員会場

名古屋市立大学病院

病棟・中央診療棟 4F 第一会議室

○ランチョンセミナー

名古屋市立大学

本部棟 4F ホール

**会長 原 眞咲**

名古屋市立西部医療センター 放射線診療センター

# プログラム

## 開会の辞(9:45)

### I 画像診断(9:50~10:30)

(座長) 岩野 信吾(名古屋大学 放射線科)

1. CT上 part-solid nodule 所見を呈した solitary peripheral papilloma の1例  
名古屋市立西部医療センター 放射線診療センター: 上嶋 佑樹 他
2. 診療上撮影された胸部CTにて sub solid nodule を認めた症例の検討  
名古屋市立西部医療センター 呼吸器内科: 吉原 実鈴 他
3. 造影Dual Energy CTによる小型肺癌の浸潤性予測  
名古屋大学 放射線科: 島本 宏矩 他
4. 胸壁並行断面CTによる肺癌患者の背景肺の評価  
名古屋大学 放射線科: 馬越 弘泰 他

### II 肺癌(10:30~11:10)

(座長) 国井 英治(名古屋市立大学 呼吸器・アレルギー・膠原病内科)

5. 広範囲に出現した多形皮疹を契機に発見された左上葉発生肺扁平上皮癌の1例  
名古屋市立西部医療センター 呼吸器外科: 幸 大輔 他
6. 広範な石灰化を伴った肺腺癌の1例  
松阪市民病院 呼吸器センター: 林 香介 他
7. 患側肺門部リンパ節腫大を来したCPFE合併肺腺癌の1例  
松阪市民病院 呼吸器センター: 渡邊 文亮 他
8. 静脈血栓塞栓症を合併し心嚢水検体からの cell block 作成が治療に寄与した EML4-ALK陽性肺腺癌の1例  
NHO三重中央医療センター 呼吸器科: 岡野 智仁 他

### III 肺癌治療(11:10~11:50)

(座長) 森瀬 昌宏(名古屋大学 呼吸器内科)

9. 転移性脳腫瘍・髄膜播種に対し Alectinib が奏功した Crizotinib 耐性 ALK 陽性肺癌の1例  
名古屋市立大学 腫瘍・免疫外科学: 奥田 勝裕 他
10. Crizotinib 投与中の CNS 再発に対して Alectinib が著効した ALK 陽性肺癌の2例  
静岡県立静岡がんセンター 呼吸器内科: 大森 翔太 他
11. 当院における ALK 遺伝子転座陽性患者の背景ならびに Crizotinib と Alectinib の比較検討  
松阪市民病院 呼吸器センター 呼吸器内科: 伊藤健太郎 他
12. gefitinib 治療中に生じた髄膜播種に対して erlotinib 及び afatinib が奏功した肺腺癌の1例  
JA 愛知厚生連海南病院 呼吸器内科: 黒川 良太 他

## ランチオンセミナー 本部棟4階ホール (12:00~13:00)

(座長) 樋田 豊明 (愛知県がんセンター中央病院 呼吸器内科)

「Similarities and differences in EGFR-TKIs」

順天堂大学大学院医学研究科 呼吸器内科学 教授：高橋 和久

共催：アストラゼネカ株式会社

## 評議員会 4階第一会議室 (12:00~13:00)

## 総会 (13:05~13:20)

## 特別講演 (13:20~14:20)

(座長) 原 眞咲 (名古屋市立西部医療センター 放射線診療センター)

「低線量CT肺癌検診の現状と課題」

長崎大学大学院医歯薬学総合研究科 臨床腫瘍学 教授：芦澤 和人

## Ⅳ リンパ増殖性疾患 (14:20~15:00)

(座長) 秋田 憲志 (名古屋市立西部医療センター 呼吸器内科)

13. 肺病変を認め、診断に複数回のリンパ節生検を要したMarginal zone B cell lymphomaの1例

藤田保健衛生大学 呼吸器内科学 I：渡邊 俊和 他

14. 血管内大細胞型B細胞性リンパ腫 (IVLBCL) の1例

三重大学医学部附属病院 呼吸器内科 都丸 敦史 他

15. 造血器腫瘍による胸水貯留の1例

国立病院機構長良医療センター 呼吸器内科：山本 佳将 他

16. IgG4関連肺疾患の1手術症例

愛知県がんセンター中央病院 呼吸器外科部：出嶋 仁 他

## Ⅴ 肺癌放治 (15:00~15:20)

(座長) 荻野 浩幸 (名古屋市立西部医療センター 陽子線治療科)

17. 進行肺癌に対する陽子線治療とX線治療の比較検討；DVHを中心に

名古屋市立西部医療センター 陽子線治療科：服部有希子 他

18. 脳転移再発に対して定位放射線照射 (SRI) 施行後9年間完全寛解が維持されている小細胞肺癌の1例

聖隷三方原病院 呼吸器センター内科：角谷 拓哉 他

## VI 手術・胸膜癒着術 (15:20~16:10)

(座長) 中前 勝視 (名古屋市立西部医療センター 呼吸器外科)

19. 椎体浸潤T4肺癌に対してO-armナビゲーションシステムを利用して切除した1例  
名古屋大学 呼吸器外科：中村 彰太 他
20. 右主気管支閉塞を伴う右上葉肺癌に対し、硬性鏡下腫瘍切除後に化学放射線治療を行い、右上葉切除+気管分岐部合併切除再建術を施行した1例  
聖隷三方原病院 呼吸器センター外科：藤野 智大 他
21. 右大動脈弓例に発生した胸腺癌に対する胸腺全摘術  
名古屋大学 呼吸器外科：杉山 燈人 他
22. 子宮筋腫同時性肺転移の1切除例  
静岡県立静岡がんセンター 呼吸器外科：茅田 洋之 他
23. 肺癌患者の癌性胸膜炎の胸膜癒着術における滅菌調整タルクの使用経験  
名古屋市立大学 呼吸器・アレルギー・膠原病内科：長谷川千恵 他

## VII 縦隔 (16:10~16:50)

(座長) 川口 晃司 (名古屋大学 呼吸器外科)

24. 術前ステロイドパルス療法が有効であった胸腺腫の1切除例  
藤田保健衛生大学 心臓血管外科・呼吸器外科：長野 裕充 他
25. リンパ性間質を伴う小結節性胸腺腫 (MNT) の1例  
津島市民病院 呼吸器内科：平野 晋吾 他
26. 胸腺原発MALTリンパ腫に合併した胸腺嚢胞の1例  
名古屋第一赤十字病院 呼吸器科：上野 陽史 他
27. 胸腺カルチノイドのCT所見  
名古屋市立大学 放射線科：加藤 彩乃 他

## 閉会の辞 (16:50)