第43回 日本呼吸器内視鏡学会 中部支部会

日時：2012年 7 月 7 日（土）

会場：名古屋市立大学病院病棟・中央診療棟3F大ホール



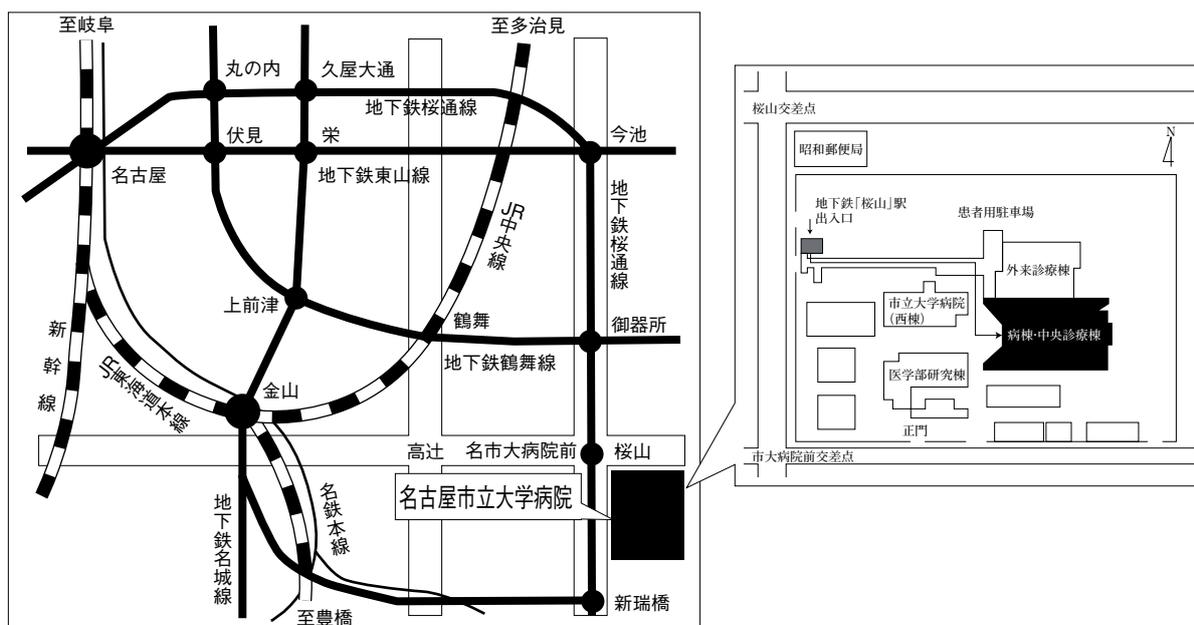

〒467-8601 名古屋市瑞穂区瑞穂町字川澄1 TEL052-851-5511(代表)

●交通機関 地下鉄桜通線 桜山駅下車(3番出口)徒歩すぐ

お願い:駐車場は特にご用意しておりませんので公共交通機関をご利用下さい。

主催 日本呼吸器内視鏡学会

中部支部

会長 名古屋第二赤十字病院 呼吸器内科

鈴木雅之

〈参加者・演者・座長へのご案内〉

1. 参加費は1,000円です。日本呼吸器内視鏡学会中部支部会未入会の方はご入会下さい。
2. 一般演題発表時間は6分、討論時間は4分といたします。
3. 発表方法はパソコン発表のみです。発表データはCD-RまたはUSBフラッシュメモリでご持参ください。パソコンの持込、MO、FD、CD-RW等での受付はいたしません。
事務局にてWindows、PowerPoint2010がインストールされたパソコンを用意いたします。
データは文字化けを防ぐため下記のフォントで作成されることをおすすめいたします。
日本語・・・MSゴシック、MSPゴシック、MS明朝、MSP明朝
英語・・・Century, Century Gothic
動画データを使用の場合はWindows Media Player12で再生可能なものに限ります。
動画データをリンクさせている場合は必ず元のデータも合わせてご持参ください。
発表時の進行をスムーズに行う為、発表データはできるだけ軽くされることをおすすめいたします。
4. 一般演題・パネルディスカッションとも本学会会誌「気管支学」に掲載されます。
印刷した抄録（演題・所属・氏名・本文400字以内）と、テキストファイルに変換したデータ（CD-RまたはUSBフラッシュメモリ）を発表データと併せてお持ち下さい。
メディアはその場で返却いたします。
5. 支部会の出席証明を致しますので参加証明書をご持参下さい。
まだお持ちでない方には新たに発行致します。
6. アトラス編集のため一般演題、パネルディスカッションともに発表データを保管させていただきます。
7. ホームページにおきまして、会場案内、プログラムを掲載しておりますのでご覧下さい。
ホームページアドレス：<http://www.ccs-net.co.jp/>

第43回日本呼吸器内視鏡学会中部支部会プログラム

10:00～11:00

幹事会（名古屋市立大学病院 病棟・中央診療棟 4階 第1会議室）

11:00～12:00

評議員会（名古屋市立大学病院 病棟・中央診療棟 4階 第1会議室）

12:25～12:30

開会の挨拶

12:30～14:50

I 一般演題

セッション1 診断1（12:30～13:10）

座長：西尾 昌之（大同病院 呼吸器内科）

1. 肺扁平上皮癌に合併した気管支乳頭腫の1例
名古屋第二赤十字病院 呼吸器内科 清水 美帆 他
2. 肺粘表皮癌の1例
名古屋市立大学 腫瘍免疫外科 設楽 将之 他
3. HPVが原因と考えられた気管癌の1例
静岡県立静岡がんセンター 呼吸器内科 太良 哲彦 他
4. 肺癌精査中に発見された上部気管顆粒細胞腫の1例
鈴鹿中央総合病院 呼吸器外科 川野 理 他

セッション2 診断2（13:10～13:40）

座長：舟口 祝彦（岐阜大学医学部 呼吸器内科）

5. 無気肺で発見された気管気管支原発MALTリンパ腫の一例
愛知厚生連海南病院 呼吸器内科 荒木 孝 他
6. サルコイドーシスにおけるプロテインSの役割についての検討
松阪市民病院 呼吸器センター 内藤 雅大 他
7. 肺野病変に対する気管支ナビゲーションシステムを用いた診断的介入法の検討
三重中央医療センター 呼吸器科 西井 洋一 他

セッション3 診断・研究 (13:40~14:20)

座長：幸 大輔 (鈴鹿中央総合病院 呼吸器外科)

8. 縦隔浸潤病変に対するEBUS-TBNAにより確定診断したマクログロブリン血症の1例
藤田保健衛生大学 呼吸器内科・アレルギー科 森川沙也子 他
9. EBUS-TBNA後に縦隔内出血を来し緊急手術となった縦隔腫瘍の1例
小牧市民病院 呼吸器・アレルギー科 田中健太郎 他
10. 気管支鏡下生検後に大量出血を来した1例
大垣市民病院 呼吸器内科 中島 治典 他
11. 肺アスペルギローマによる難治性咯血に対し、Endobronchial Watanabe Spigot (EWS) による気管支充填術が有効であった1例
愛知医科大学病院 呼吸器・アレルギー内科 田中 博之 他

セッション4 合併症・治療 (14:20~14:50)

座長：太良 哲彦 (静岡がんセンター 呼吸器内科)

12. 複数回の胸腔鏡検査にて診断し得た悪性胸膜中皮腫の1例
刈谷豊田総合病院 呼吸器・アレルギー内科 松井 琢哉 他
13. 診断に難渋した肉腫型悪性胸膜中皮腫の1例
トヨタ記念病院 呼吸器科 三田 亮 他
14. Hunter症候群に伴う気管狭窄に対し、ラリンジアルマスクによる換気下に金属ステントを留置した1例
聖隷三方原病院 呼吸器センター外科 雪上 晴弘 他

14:50~15:00

休憩

15:00~15:20

総会

15:20~15:30

II 気管支鏡所見のレビュー

「本日発表された気管支鏡所見を過去の症例と対比します」

第43回日本呼吸器内視鏡学会中部支部会 会長 鈴木 雅之

15:30~16:50

III パネルディスカッション

司 会：鈴木 雅之 (名古屋第二赤十字病院 呼吸器内科)

小笠原智彦 (名古屋第二赤十字病院 呼吸器内科)

討論者：松田 周一 (浜松医療センター 呼吸器科)

二村 洋平 (岐阜市民病院 呼吸器・腫瘍内科)

武田 典久 (旭労災病院 呼吸器科)

高橋 幸子 (安城更生病院 呼吸器内科)

症例提供施設：症例1 名古屋市立東部医療センター 呼吸器内科

症例2 名古屋市立大学病院 呼吸器内科

症例3 岐阜大学病院 呼吸器内科・第二内科

症例4 三重県立総合医療センター 呼吸器内科

16:50~

閉会の挨拶

Ⅱ 気管支鏡所見のレビュー 15:20~15:30

「本日発表された気管支鏡所見を過去の症例と対比します」

第43回日本呼吸器内視鏡学会中部支部会 会長 鈴木 雅之

Ⅲ パネルディスカッション 15:30~16:50

司会 鈴木 雅之 (名古屋第二赤十字病院 呼吸器内科)

小笠原智彦 (名古屋第二赤十字病院 呼吸器内科)

症例提供

症例1 名古屋市立東部医療センター 呼吸器内科

○島 由子, 富田 勇樹, 櫻井悠加里, 浅野 貴光, 原田亜紀子, 新美 岳

症例2 名古屋市立大学病院 呼吸器内科

○高桑 修, 宮崎 幹規, 土方 寿聡, 上村 剛大, 小笹 裕晃, 大久保仁嗣,
前野 健, 小栗 鉄也, 中村 敦, 佐藤 滋樹, 新実 彰男

症例3 岐阜大学病院 呼吸器内科・第二内科

○遠渡 純輝, 大野 康, 垣内 大蔵, 柳瀬 恒明, 伊藤 文隆, 森下めぐみ,
浅野 雅広, 舟口 祝彦, 青山 琢磨, 西垣 和彦, 湊口 信也

症例4 三重県立総合医療センター 呼吸器内科

○藤原 篤司, 藤原 拓海, 笹邊 淳, 高橋 佳紀, 前田 光, 中原 博紀,
油田 尚総, 吉田 正道

三重大学医学部附属病院 呼吸器内科

田口 修

討論者：松田 周一 (浜松医療センター 呼吸器科)

二村 洋平 (岐阜市民病院 呼吸器・腫瘍内科)

武田 典久 (旭労災病院 呼吸器科)

高橋 幸子 (安城更生病院 呼吸器内科)