

日本超音波医学会 第 36 回中部地方会 プログラム・抄録集

日 時：平成 27 年 9 月 6 日（日）
午前 9 時 00 分～午後 4 時 00 分

会 場：アクトシティ浜松コンgresセンター
〒 430-7790
静岡県浜松市中区板屋町 111-1
TEL 053-451-1111
<http://www.actcity.jp/>

会長 秋山 敏一

藤枝市立総合病院 診療技術部

〒 426-8677 静岡県藤枝市駿河台 4-1-11
TEL 054-646-1111

会場までのアクセス



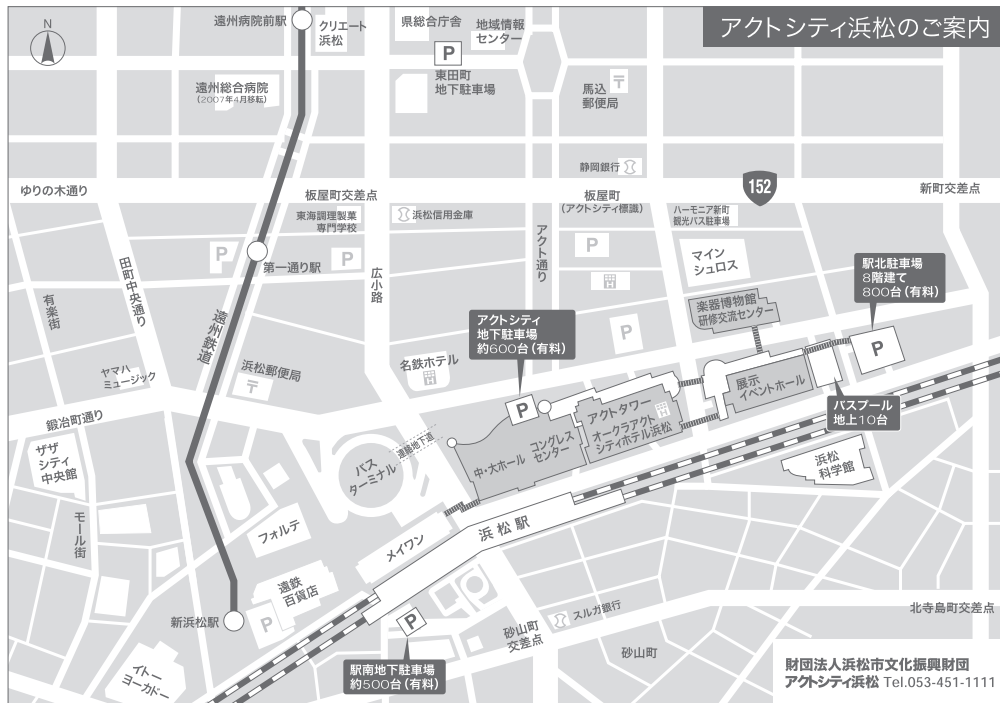

●車をご利用の場合

東名高速浜松インターもしくは浜松西インターより約 30 分。(駐車場は有料です。)

コンgresセンターへは、JR浜松駅北口広場から動く歩道でのアクセスが便利です。



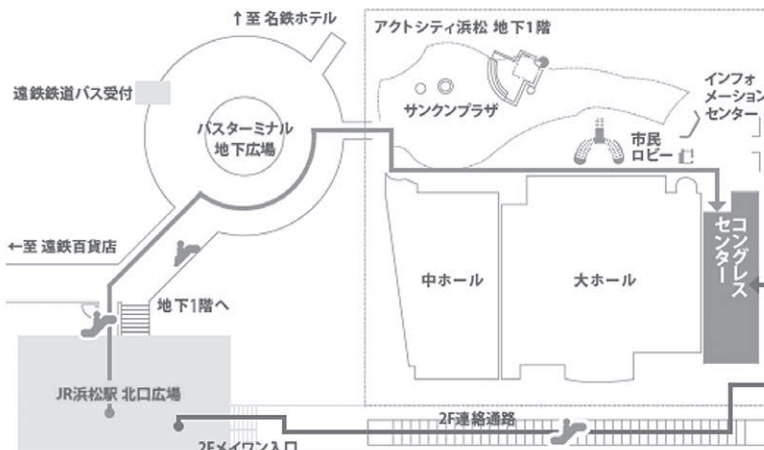

●鉄道をご利用の場合

JR 浜松駅より徒歩 5 分。

(東京、大阪より新幹線ひかり号で約 1 時間 30 分、こだま号で約 2 時間。

名古屋より新幹線ひかり号で約 35 分、こだま号で約 50 分。)

会場案内図

3 階



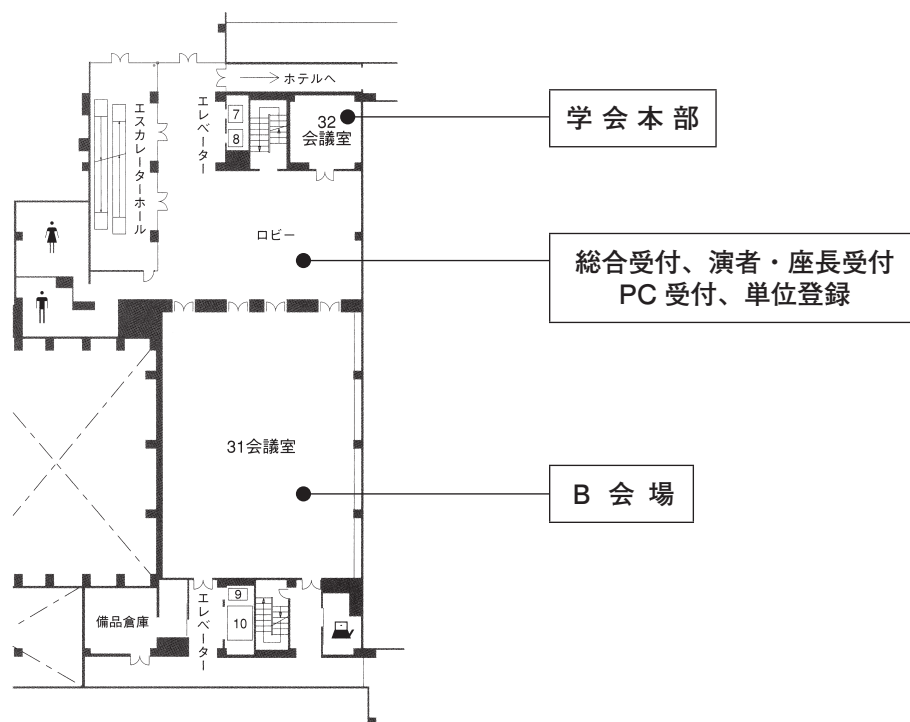

4 階



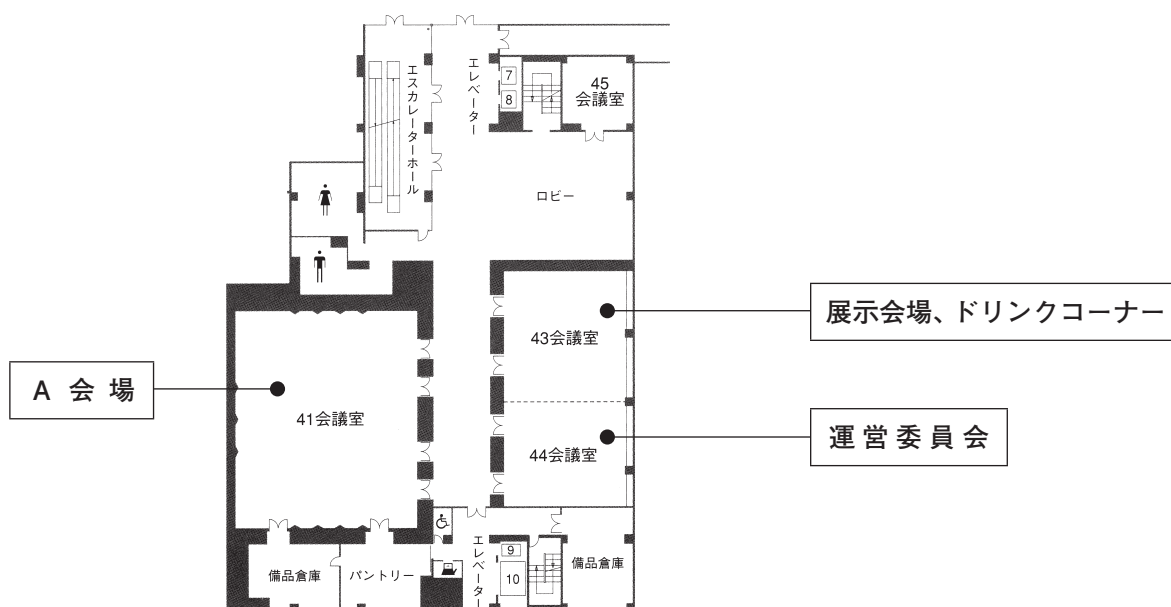

お知らせとお願い

1. 受付のご案内

- 1) 総合受付にて学術集会参加費 2,000 円をお支払いください。受付は 8 時 45 分より開始いたします。受付時にネームカードおよびプログラム抄録集をお渡しいたします。講習会は別途参加費 1,000 円となります。
- 2) 受付時にお渡しする参加証、講習会受講票は、超音波専門医、検査士等の資格更新の際に出席を証明するものとなりますので、大切に保管してください。詳しくは社団法人日本超音波医学会にお問い合わせください。
- 3) 単位としては、以下の単位数が加算されます。

	学会出席点	発表点	講習会出席点
超音波専門医	15	15	5
超音波検査士	5	5	5

2. 演者へのご案内

- 1) 講演時間は発表時間 5 分、質疑 2 分です。時間厳守でお願いいたします。
- 2) パソコンを使用した口述発表のみとなります。ご発表の 30 分前までに PC 受付へお越しください。
なお、PC 受付は 8 時 45 分より開始いたします。
発表は演台に備え付けのマウスあるいはキーボードで進めて下さい。
 - ご発表データの受付は USB フラッシュメモリとさせていただきます。
 - バックアップ用にご自身の PC をご持参ください。
 - Macintosh にて作成されたデータでの発表の場合はご自身の PC を持ち込んでのご発表をお願いいたします。
- 3) ご発表用データ作成上の留意点
 - ◎ USB メモリによるデータ持ち込みの場合
 - 会場にご用意する PC の OS は Windows 7、ソフトは Power Point、2010 です。フォントは MS ゴシック、MS 明朝等、一般的なものをご使用ください。
 - 動画は Windows Media Player で再生可能なものに限定します。
 - 他のデータ（静止画・動画・グラフ等）をリンクさせている場合は必ず元のデータも保存して頂き、事前に動作確認をお願いします。動作確認は作成に使用した PC 以外の Windows で行って下さい。
 - 液晶プロジェクターの出力解像度は XGA（1024 × 768）に対応しております。
 - 音声出力は使用できません。
 - ◎ PC 持ち込みの場合
 - AC アダプタは必ずご持参ください。
 - 液晶プロジェクターとの接続は、デバイス本体にミニ Dsub15 ピン外部出力コネクタが使えるものに限り、薄型 PC では特殊なコネクタ形状になっているものもありますので、必ず付属の変換アダプターを予めご確認の上ご用意をお願いします。
 - 発表中のスクリーンセーバーや省電力機能での電源が切れないように設定のご確認をお願いします。
 - 音声出力は使用できません。
- 4) Power Point にて作成したデータのファイル名は「演題番号 氏名」で保存してください。
データを保存する前に必ずウィルスのチェックを行ってください。
- 5) 超音波医学会誌に掲載するため、抄録に変更のある方は PC 受付にお申し出ください。
- 6) 申告すべき利益相反 (COI) 状態の有無に関わらず、ご発表スライドの 1 枚目にて COI 開示をお願いいたします。
詳細は日本超音波医学会 HP の「委員会からのお知らせ」から「利益相反委員会」にてご確認頂けます。

3. 座長へのお願い

- 1) ご担当セッションの開始 15 分前までに座長受付へお越しください。
- 2) 討論方法はご一任いたしますが、時間内に終了するようにご配慮ください。

4. 質疑される先生方へのお願い

質疑は座長の許可を得たうえで、マイクを通して所属・氏名を明らかにしてから討論を始めてください。

5. 運営委員会のご案内

運営委員会は 11 時 20 分～ 11 時 50 分まで、4 階 44 会議室で行います。

6. 駐車場について

駐車料金は各自ご負担をお願い致します。割引等はございませんのであらかじめご了承ください。

日 程 表

	A 会 場 41 会議室		B 会 場 31 会議室	44 会議室	43 会議室
9:00					
9:05	開会の辞	9:05			
	消化器（消化管） 1～6 座長：奥川 令	9:35	循環器（その他） 43～46 座長：鈴木 宏		
9:50			循環器（心筋疾患） 47～50 座長：渡邊 明規		
	消化器（膵①） 7～11 座長：橋本 千樹	10:05			
10:25			講習会①（循環器） 『基礎から学ぶ先天性心疾患の 心エコー診断、解剖との比較』 座長：高橋 正明 演者：新居 正基		
	消化器（膵②・後腹膜） 12～16 座長：西川 徹	10:55			
11:00		11:00	講習会②（整形） 『外来診療に役立つ 運動器超音波検査のコツ』 座長：前田 佳彦 演者：後藤 英之		
	消化器（胆道） 17～21 座長：竹田 欽一	11:50		11:20～11:50 運営委員会	
11:35		12:00			
12:00			ランチョンセミナー2（血管） 『血管エコーにおける 新しいアプローチ — SMI は血管領域に使えるか？ —』 座長：山本 幸治 演者：高井 洋次 共催：東芝メディカルシステムズ株式会社		9:30～15:30 機器展示 ドリンクサービス
	ランチョンセミナー1（消化器） 『びまん性肝疾患の 造影超音波診断』 座長：熊田 卓 演者：住野 泰清 共催：第一三共株式会社	13:00			
13:00		13:10			
13:10			特別講演 『超音波検査を併用した これからの乳がん検診 ～ J-START の結果を踏まえて～』 座長：秋山 敏一 演者：東野英利彦		
	産婦人科 22～25 座長：松本美奈子	14:10			
13:40			基礎・表在① 51～54 座長：遠藤 佳秀		
	消化器（肝 E） 26～29 座長：乙部 克彦	14:40			
14:10			表在② 55～58 座長：五十嵐達也		
	消化器（肝）・泌尿器 30～34 座長：浦野 文博	15:10			
14:45			講習会③（泌尿器） 『泌尿器科癌取扱い規約における 超音波診断の現況』 座長：杉山 高 演者：麦谷 荘一		
	循環器（血栓、腫瘍） 35～38 座長：竹内 泰代	16:00	閉会の辞		
15:15					
	循環器（血管） 39～42 座長：曾根 利久				
15:45					

● 特別講演 ●

B 会場 13:10～14:10

「超音波検査を併用したこれからの乳がん検診

～J-STARTの結果を踏まえて～」

座長：藤枝市立総合病院 診療技術部

秋山 敏一 先生

演者：つくば総合健診センター 副所長

東野英利子 先生

● ランチョンセミナー ●

ランチョンセミナー 1 (消化器)

A 会場 12:00～13:00

「びまん性肝疾患の造影超音波診断」

座長：大垣市民病院 消化器内科

熊田 卓 先生

演者：東邦大学医療センター大森病院 消化器内科

住野 泰清 先生

共催：第一三共株式会社

ランチョンセミナー 2 (血管)

B 会場 12:00～13:00

「血管エコーにおける新しいアプローチ

— SMI は血管領域に使えるか? —」

座長：済生会松阪総合病院 検査課超音波検査室

山本 幸治 先生

演者：藤田保健衛生大学病院 放射線部

高井 洋次 先生

共催：東芝メディカルシステムズ株式会社

● 第 19 回 講習会 ●

講習会 ①（循環器）

B 会場 10:05～10:55

「基礎から学ぶ先天性心疾患の心エコー診断、解剖との比較」

座長：浜松労災病院 循環器科

高橋 正明 先生

演者：静岡県立こども病院 循環器科

新居 正基 先生

講習会 ②（整形）

B 会場 11:00～11:50

「外来診療に役立つ運動器超音波検査のコツ」

座長：医療法人豊田会 刈谷豊田総合病院 放射線技術科 前田 佳彦 先生

演者：名古屋市立大学大学院医学研究科 整形外科

後藤 英之 先生

講習会 ③（泌尿器）

B 会場 15:10～16:00

「泌尿器科癌取り扱い規約における超音波診断の現況」

座長：浜松南病院 画像診断部

杉山 高 先生

演者：すずかけセントラル病院 腎・泌尿器内視鏡治療センター

麦谷 莊一 先生

座長：奥川 令（静岡済生会総合病院 超音波科）

1. 診断に苦慮した結腸癌の 1 例 20

¹藤枝市立総合病院 放射線科、²藤枝市立総合病院 診療技術部、³藤枝市立総合病院 臨床検査科、
⁴藤枝市立総合病院 放射線診断科、⁵藤枝市立総合病院 消化器内科

北川 敬康¹、秋山 敏一²、平井 和代³、溝口 賢哉¹、山田 浩之¹、林 健太郎¹、
 五十嵐達也⁴、池田 暁子⁴、金子 雅直⁵

2. 造影超音波検査が術前診断の一助となった小腸悪性リンパ腫による腸重積の 1 例 20

大同病院 消化器内科

宜保 憲明、柳瀬 成希、大北 宗由、倉下 貴光、南 正史、西川 貴広、
 榊原 聡介、下郷 友弥、野々垣浩二、印牧 直人

3. 当院における胃粘膜下腫瘍に対する EUS-FNA の検討 21

藤枝市立総合病院 消化器内科

大畠 昭彦、丸山 保彦、景岡 正信、寺井 智宏、志村 輝幸、金子 雅直、
 山本 晃大

4. 超音波内視鏡下ドレナージにより改善した、胃周囲膿瘍の 1 例 21

¹大垣市民病院 消化器内科、²大垣市民病院 診療検査科形態診断学

杉山 由晃¹、熊田 卓¹、豊田 秀徳¹、金森 明¹、多田 俊史¹、乙部 克彦²、
 橋ノ口信一²、辻 望²、安田 慈²、今吉 由美²

5. CT にて読影困難であった大腸癌穿孔の一例 22

JA 岐阜厚生連西美濃厚生病院 放射線科

高木 理光、橋本 英久

6. 超音波診断しえた精索静脈瘤の 1 例 22

¹名古屋第一赤十字病院 一般消化器外科、²名古屋第一赤十字病院 検査部

毛利 康一¹、二坂 好美²、小島 祐毅²、有吉 彩²、加藤 秀樹²、湯浅 典博²

座長：橋本 千樹（藤田保健衛生大学 肝胆膵内科）

7. 膵神経内分泌腫瘍における造影所見と病理学的所見の検討 23

¹愛知県がんセンター中央病院 消化器内科部、²愛知県がんセンター中央病院 内視鏡部
 近藤 尚¹、脇岡 範¹、鈴木 博貴¹、原 和生¹、丹羽 康正²、山雄 健次¹

8. 膵管内出血を伴った膵粘液性嚢胞腺癌の 1 例 23

¹名古屋鉄道健康保険組合 放射線科、²名古屋鉄道健康保険組合 消化器内科
 伊藤 将倫¹、西尾 雄司²、竹田 欽一²、荒川 恭宏²、奥藤 舞²、室井 航一²、
 鈴木 誠治¹、今泉 延¹、木下智恵美¹、重岡あゆみ¹

9. Solid-pseudopapillary neoplasm(SPN) との鑑別が困難であった膵粘液性嚢胞腫瘍 (MCN) の 1 例 24

¹名古屋大学大学院医学系研究科 消化器内科学、²名古屋大学医学部附属病院 光学医療診療部
 竹山 友章¹、廣岡 芳樹²、川嶋 啓揮¹、大野栄三郎¹、中村 正直¹、杉本 啓之¹、
 林 大樹朗¹、桑原 崇通¹、森島 大雅¹、後藤 秀実¹

10. Propagation 表示を用いた Shear wave elastography の再現性向上の試み 24

¹名古屋大学大学院医学系研究科 消化器内科学、²名古屋大学医学部附属病院 光学医療診療部
 桑原 崇通¹、廣岡 芳樹²、川嶋 啓揮¹、大野栄三郎¹、杉本 啓之¹、林 大樹朗¹、
 森島 大雅¹、河合 学¹、中村 正直¹、後藤 秀実¹

11. 膵頭部 Solid pseudopapillary neoplasm の 1 例 25

¹藤田保健衛生大学病院 超音波センター、²藤田保健衛生大学 医療科学部、
³藤田保健衛生大学病院 肝胆膵内科
 久保 仁美¹、西川 徹¹、加藤 美穂¹、杉山 博子¹、朝田和佳奈¹、市野 直浩²、
 刑部 恵介²、川部 直人³、橋本 千樹³、吉岡健太郎³

座長：西川 徹（藤田保健衛生大学病院 臨床検査部）

12. 転移性膵腫瘍の一例 25

¹藤田保健衛生大学病院 臨床検査部、²藤田保健衛生大学 医学部肝胆膵内科

豆谷 果奈¹、西川 徹¹、加藤 美穂¹、杉山 博子¹、朝田和佳奈¹、刑部 恵介²、
市野 直浩²、川部 直人²、橋本 千樹²、吉岡健太郎²

13. 膵腺扁平上皮癌の一例 26

¹藤田保健衛生大学 肝胆膵内科、²藤田保健衛生大学病院 臨床検査部

野村小百合¹、橋本 千樹¹、川部 直人¹、村尾 道人¹、中野 卓二¹、嶋崎 宏明¹、
中岡 和徳¹、高川 友花¹、西川 徹²、吉岡健太郎¹

14. 造影超音波検査が有用であった自己免疫性膵炎の一例 26

¹浅ノ川総合病院 検査部、²浅ノ川総合病院 放射線部、³浅ノ川総合病院 内科

元地 進¹、高橋美津子¹、中宮 音雪²、荒木 啓介²、荒木 一郎³

15. 超音波診断が有用であった卵巣動脈瘤破裂による後腹膜血腫の1例 27

¹名古屋第一赤十字病院 一般消化器外科、²名古屋第一赤十字病院 検査部

深田 浩志¹、湯浅 典博¹、竹内 英司¹、後藤 康友¹、三宅 秀夫¹、永井 英雅¹、
吉岡裕一郎¹、宮田 完志¹、小島 祐毅²

16. 造影超音波検査を施行した後腹膜神経鞘腫の一例 27

¹国家公務員共済組合連合会 東海病院 検査科、²国家公務員共済組合連合会 東海病院 内科、

³名古屋大学医学部附属病院 医療技術部 臨床検査部門

丸山祐佳里¹、河合美千代¹、大坪由美子¹、渡邊 奈央¹、石川 英樹²、笹木 優賢³

座長：竹田 欽一（名鉄病院 消化器内科）

17. 肉腫様変化を呈した肝内胆管癌の 1 例 28

¹名鉄病院 放射線科、²名鉄病院 消化器内科

今泉 延¹、竹田 欽一²、西尾 雄司²、荒川 恭宏²、奥藤 舞²、伊藤 将倫¹、
鈴木 誠治¹、木下智恵美¹、重岡あゆみ¹

18. 診断に苦慮した細胆管細胞癌の 2 例 28

¹大垣市民病院 診療検査科形態診断室、²大垣市民病院 消化器内科

安田 慈¹、乙部 克彦¹、橋ノ口信一¹、辻 望¹、日比 敏男¹、今吉 由美¹、
堀 優¹、熊田 卓²、豊田 秀徳²、多田 俊史²

19. 胆嚢捻転症の一例 29

¹豊橋市民病院 放射線技術室、²豊橋市民病院 消化器内科

木浦 伸行¹、松原 浩²、山田 雅弘²、山本 英子²、藤田 基和²、内藤 岳人²、
浦野 文博²、岡村 正造²

20. 基部に腺筋腫症を伴い鑑別診断に苦慮した胆嚢過形成性ポリープの 1 例 29

藤田保健衛生大学坂文種報徳會病院 消化器内科

山本 智支、乾 和郎、三好 広尚、小林 隆、小坂 俊仁

21. SMI を用いた胆嚢動脈血流の描出について 30

¹地方独立行政法人三重県立総合医療センター 中央放射線部、

²地方独立行政法人三重県立総合医療センター 放射線科

安本 浩二¹、瀬田 秀俊²、村山 晋也¹、寺西 良太¹、斉藤 睦¹、奥村 尚人¹

座長：松本美奈子（聖隷三方原病院 産婦人科）

22. Superb Microvasclar Imaging (SMI) が微細な血流を捉えるのに有用であった Krukenberg 腫瘍の 1 例 30

トヨタ記念病院 産婦人科

鵜飼 真由、山内 佑允、伊吉 祥平、竹田 武彦、宇野 枢、田野 翔、
吉原 雅人、眞山 学徳、岸上 靖幸、小口 秀紀

23. 経膈超音波ガイド下針生検で診断した子宮肉腫の 1 例 31

トヨタ記念病院 産婦人科

山内 佑允、伊吉 祥平、竹田 武彦、宇野 枢、田野 翔、吉原 雅人、
眞山 学徳、鵜飼 真由、岸上 靖幸、小口 秀紀

24. 超音波断層法で診断した水頭症を合併した body stalk anomaly の 1 例 31

トヨタ記念病院 周産期母子医療センター 産科

伊吉 祥平、山内 佑允、竹田 武彦、宇野 枢、田野 翔、吉原 雅人、
眞山 学徳、鵜飼 真由、岸上 靖幸、小口 秀紀

25. 超音波ガイド下に穿刺したカテーテルによる持続ドレナージが有効であった 術後リンパ嚢胞の一例 32

¹トヨタ記念病院 統合診療科、²トヨタ記念病院 産婦人科

竹田 健彦¹、山内 佑允¹、伊吉 祥平¹、宇野 枢²、田野 翔²、吉原 雅人²、
眞山 学徳²、鵜飼 真由²、岸上 靖幸²、小口 秀紀²

座長：乙部 克彦（大垣市民病院 形態診断室）

26. 慢性肝疾患における非侵襲的肝線維化診断法 Real-Time Elastography の検討 32

小牧市民病院 消化器科

小島 優子、舘 佳彦、宮田 章弘、平井 孝典、小原 圭、灰本 耕基、
佐藤亜矢子、石田 哲也、永井真太郎、古川 陽子

27. 測定部位、呼吸の程度による検査者間での肝エラスト値のばらつきについて 33

¹大垣市民病院 形態診断室、²大垣市民病院 消化器内科

高田 彩永¹、乙部 克彦¹、今吉 由美¹、辻 望¹、堀 優¹、橋ノ口信一¹、
安田 慈¹、熊田 卓²、豊田 秀徳²、多田 俊史²

28. C 型慢性肝炎線維化非進行例における Shear Wave Elastography 測定の留意点 33

¹大垣市民病院 診療検査科、²大垣市民病院 消化器内科

橋ノ口信一¹、乙部 克彦¹、辻 望¹、今吉 由美¹、安田 慈¹、日比 敏男¹、
熊田 卓²、豊田 秀徳²、多田 俊史²、金森 明²

29. LOGIQ E9 と Aixplorer を用いた Shear Wave Elastography と 肝線維化スコアとの比較 34

¹大垣市民病院 形態診断室、²大垣市民病院 消化器内科

乙部 克彦¹、辻 望¹、今吉 由美¹、橋ノ口信一¹、安田 慈¹、堀 優¹、
高田 彩永¹、熊田 卓²、豊田 秀徳²、多田 俊史²

座長：浦野 文博（豊橋市民病院 消化器内科）

30. Superb Micro-vascular Imaging 法による肝血流評価を行った劇症肝炎の 1 例 …… 34

名古屋大学大学院医学系研究科 消化器外科学

杉本 博行

31. L/S 比と CAP(Controlled Attenuation Parameter) 値が乖離した症例に関する検討 … 35

¹岐阜市民病院 中央放射線部、²岐阜市民病院 消化器内科

横山 貴優¹、河口 大介¹、高橋 秀幸¹、林 伸次¹、猿渡 裕¹、渡邊 諭²、
鈴木 祐介²、林 秀樹²、西垣 洋一²、富田 栄一²

32. 診断に苦慮した肝類上皮型血管内皮腫の 1 症例 …… 35

三重厚生連鈴鹿中央総合病院 中央検査科 腹部超音波室

市川 佳奈、中西 繁夫、堀切 頼子、石河 智子、高土 裕美、武野 潔

33. 3D エコーを用いた片腎摘後の対側腎体積の経時的変化 …… 36

名古屋大学 泌尿器科

舟橋 康人、山本 徳則、吉野 能、加藤 真史、松川 宜久、後藤 百万

34. 腹部超音波検査にて診断し得た妊婦の腎動静脈瘤の一例 …… 36

¹豊橋市民病院 放射線技術室、²豊橋市民病院 消化器内科

佐野めぐみ¹、木浦 伸行¹、松原 浩²、内藤 岳人²、浦野 文博²

座長：竹内 泰代（静岡県立総合病院 循環器内科）

35. 大動脈壁に可動性プラークを認めた全身性塞栓症の一例 37

藤枝市立総合病院 循環器内科

岸 宏樹、小林 亜樹、甲斐 貴彦、徳増 芳則、中村 淳、阿部 信、
内藤 昭貴、渡邊 規則

36. 右房内に有茎性の腫瘍を認めた腹膜透析患者の一例 37

市立島田市民病院 臨床検査室

櫻井由佳利、曾根 利久、村松志保美、榊原 康平、岡野 真弓、八木 文悦、
平口 晶美

37. 経食道心エコーにて左心耳血栓が疑われた症例の検討 38

¹大垣市民病院 医療技術部診療検査科形態診断室、²大垣市民病院 循環器内科

藤原 真喜¹、坪井 英之²、森島 逸郎²、中村 学¹、後藤 孝司¹、安田 英明¹、
橋ノ口由美子¹、澤 幸子¹、堀 貴好¹、北洞久美子¹

38. 遊離した左房内腫瘍が拡張期に僧帽弁に嵌頓する様子が心エコー検査で観察され、 その後、突然死した一例 38

¹浜松労災病院 循環器内科、²浜松労災病院 検査科

河本 章¹、篠田 英二¹、柳澤 洋¹、前田 千代¹、山田 美保¹、井上 良太²、
松井 由美²、鈴木 宏²、児玉 明美²、高橋 正明¹

座長：曾根 利久（市立島田市民病院 臨床検査室）

39. 頸動脈内中膜複合体厚 (IMT) の測定誤差 39

¹大垣市民病院 形態診断室、²大垣市民病院 循環器内科

片岡 咲¹、堀 優¹、堀 貴好¹、安田 英明¹、中村 学¹、森田 康弘²、
坪井 英之²

40. SMI を用いた頸動脈面積狭窄率の検討 39

¹名古屋大学医学部附属病院 医療技術部 臨床検査部門、

²名古屋大学医学部附属病院 光学医療診療部、³名古屋大学大学院医学系研究科 消化器内科学、

⁴名古屋大学医学部附属病院 検査部

笹木 優賢¹、廣岡 芳樹²、川嶋 啓揮³、大野栄三郎³、桑原 崇通³、服部 真代¹、
松原 宏紀¹、竹下 享典⁴、中村 正直³、後藤 秀実³

41. 分節性動脈中膜融解症の一例 40

JA 岐阜厚生連西美濃厚生病院 放射線科

中村 有美、高木 理光、橋本 英久

42. 下肢静脈超音波検査を契機に発見された外腸骨動脈仮性動脈瘤の一例 40

¹大垣市民病院 診療検査科血管専門検査室、²大垣市民病院 診療検査科形態診断室、

³大垣市民病院 循環器内科

安田 英明¹、片岡 咲²、堀 優¹、堀 貴好²、寺田 和始³、坪井 英之³

座長：鈴木 宏（浜松労災病院 中央検査部）

43. 僧帽弁逸脱症における逸脱部位の違いによる形態学的差異の検討 41

¹地方独立行政法人 静岡県立病院機構 静岡県立総合病院 検査技術室、
²地方独立行政法人 静岡県立病院機構 静岡県立総合病院 循環器内科、
³地方独立行政法人 静岡県立病院機構 静岡県立総合病院 心臓血管外科、
⁴地方独立行政法人 静岡県立病院機構 静岡県立総合病院 臨床研究センター

鈴木 駿輔¹、牧野 亜紀¹、石原 潤¹、平松 直樹¹、藺田 明広¹、竹内 泰代²、
 坂本 裕樹²、坂口 元一³、島田 俊夫^{1,4}

44. 肺うっ血診断における Ultrasound Lung Comet の有用性 41

¹藤田保健衛生大学病院 臨床検査部、²藤田保健衛生大学 医学部循環器内科

神野 真司¹、杉本 邦彦¹、伊藤さつき¹、加藤 美穂¹、犬塚 齊¹、杉山 博子¹、
 久保 仁美¹、石井 潤一¹、山田 晶²、尾崎 行男²

45. 縦隔内脂肪容積と心エコー図による心機能指標の関係 42

¹大垣市民病院 形態診断室、²大垣市民病院 血管専門検査室、³大垣市民病院 中央放射線室、
⁴大垣市民病院 循環器内科

堀 貴好¹、中村 学¹、森田 康弘⁴、橋ノ口由美子¹、澤 幸子¹、井上 真喜¹、
 北洞久美子¹、安田 英明²、遠藤斗紀雄³、坪井 英之⁴

46. 複雑な収縮期雑音を呈した S 字中隔の高齢者の 2 例 42

¹かみいち総合病院 臨床検査科、²かみいち総合病院 内科

江平 寿也¹、井上 幸子¹、吉野 瑞生¹、井内 和幸²

座長：渡邊 明規（藤枝市立総合病院 循環器内科）

47. 著明な右室拡大を呈した心サルコイドーシスの1例 43

福井大学 医学部 病態制御医学講座 循環器内科学

長谷川奏恵、福岡 良友、汐見雄一郎、池田 裕之、森下 哲司、石田健太郎、
粕野 健一、天谷 直貴、宇隨 弘泰、茅田 浩

48. 心アミロイドーシスの granular sparkling 評価におけるハーモニックイメージの検討 - 43

¹地方独立行政法人 静岡県立病院機構 静岡県立総合病院 検査技術室、

²地方独立行政法人 静岡県立病院機構 静岡県立総合病院 循環器科、

³地方独立行政法人 静岡県立病院機構 静岡県立総合病院 臨床研究センター

伊藤 佳尚¹、鈴木 駿輔¹、平松 直樹¹、藺田 明広¹、竹内 泰代²、多田 朋弥²、
坂本 裕樹²、島田 俊夫^{1,3}

49. 重症たこつぼ心筋症と思われた1例 44

市立島田市民病院 臨床検査室

榊原 康平、曾根 利久、村松志保美、岡野 真弓、八木 文悦、平口 晶美、櫻井由佳利

50. 超音波検査で指摘しえた交通外傷性心室瘤の一例 44

¹岐阜県総合医療センター 臨床検査科、²同 心臓血管外科

山本 育美¹、大塚 真子¹、仲村 純奈¹、佐伯 茉紀¹、青木美由紀¹、長屋 麻紀¹、
佐藤 則昭¹、天野 和雄¹、森 義雄²

座長：遠藤 佳秀（富士市立中央病院 中央放射線科）

51. Bモード画像におけるアーチファクトの基礎的検討（表在領域 境界・内部エコー）… 45

金沢医科大学病院 医療技術部 診療放射線技術部門

坪野 寿恵、南 汐里、宮本奈菜子、長田 弘二、山村 博、山田 正則、
川嶋 政広

52. Bモード画像におけるアーチファクトの基礎的検討（表在領域 後方エコー）…… 45

金沢医科大学病院 医療技術部 診療放射線技術部門

宮本奈菜子、南 汐里、長田 弘二、坪野 寿恵、山村 博、山田 正則、
川嶋 政広

53. 甲状腺における Share Wave Elastography 測定による基礎的検討 …………… 46

医療法人豊田会 刈谷豊田総合病院 放射線技術科

田淵 友貴、今田 秀尚、糟谷 明大、小松みゆ里、前田 佳彦、桑山 真紀、
佐野 幹夫、玉木 繁

54. 総頸動脈壁スティフネスにおける Shear Wave Elastography の基礎的検討 …………… 46

医療法人 豊田会 刈谷豊田総合病院 放射線技術科

今田 秀尚、田淵 友貴、糟谷 明大、小松みゆ里、前田 佳彦、桑山 真紀、
佐野 幹夫、玉木 繁

座長：五十嵐達也（藤枝市立総合病院 放射線診断科）

55. 当院における体表面超音波検査の現状 47

¹浜松医療センター 臨床検査技術科、²浜松医療センター 形成外科平澤 英典¹、小田 孝巳¹、窪田 裕子¹、花島志のぶ¹、田中 順子¹、鈴木 晃代¹、
田口さやか¹、山田 萌絵²、松下 友樹²

56. 当院における乳腺非腫瘍性病変に対する超音波ガイド下細胞診、組織診 47

¹藤枝市立総合病院 放射線診断科、²藤枝市立総合病院 放射線科、³藤枝市立総合病院 外科池田 暁子¹、五十嵐達也¹、鹿子 裕介¹、林 健太郎²、溝口 賢哉²、北川 敬康²、
秋山 敏一²、横山日出太郎³、金丸 仁³、石井由美恵³

57. 診断に苦慮した転移性甲状腺癌の1例 48

¹藤田保健衛生大学病院 放射線部、²藤田保健衛生大学病院 臨床検査部、³名古屋セントラル病院赤堀 竜一¹、野村 昌彦³、高村 マキ¹、日比 亮輔¹、朝田和佳奈²、高井 洋次¹、
西川 徹²

58. メサラジン内服治療中にアキレス腱炎を併発した潰瘍性大腸炎の1例 48

¹浅ノ川総合病院 放射線部、²浅ノ川総合病院 検査部、³浅ノ川総合病院 内科中宮 音雪¹、荒木 啓介¹、元地 進²、高橋美津子²、荒木 一郎³、善田 貴裕³